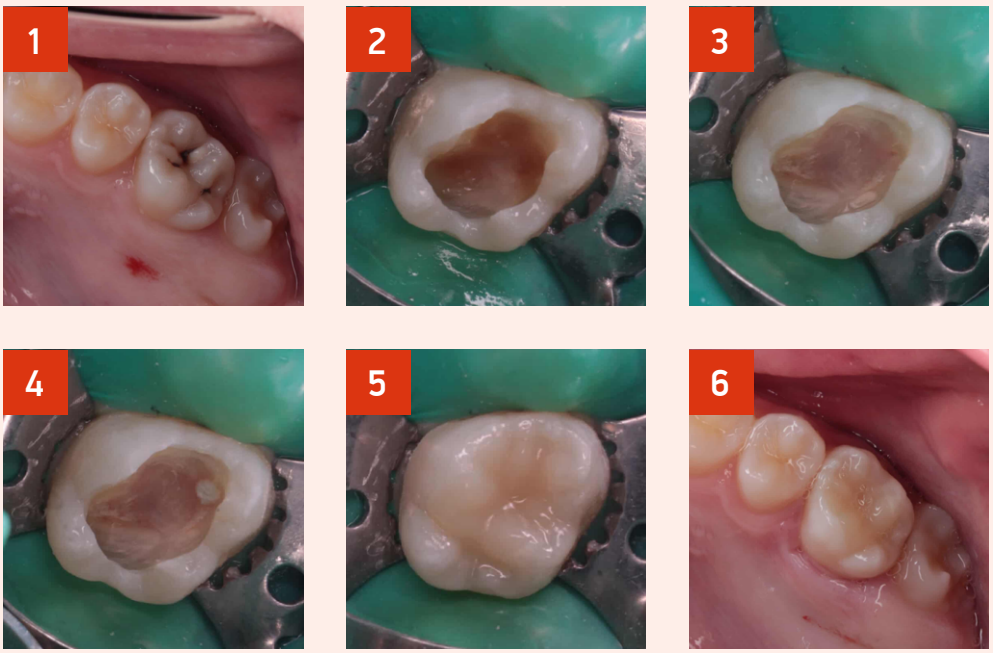
КЛИНИЧЕСКИЙ СЛУЧАЙ

КОМПОЗИТНАЯ РЕСТАВРАЦИЯ



Пациент обратился с жалобой на эстетический недостаток в виде чёрных точек на зубе.

1 — исходная ситуация
2 — препарирование кариозной полости, оценка глубины поражения
3 — максимально глубокая полость, возможно вскрытие рога пульпы
4 — при обработке твердосплавным бором произошло небольшое вскрытие в виде точки без кровотечения
5 — реставрация зуба силиконовым ключом композитным материалом **SM Light® A2**
6 — вид зуба после удаления коффердама

Благодарим за предоставленный материал Маммаева С. З., врача-стоматолога, г. Хасавюрт

+7 (906) 600 59 01 info@smdmt.com www.smdmt.com