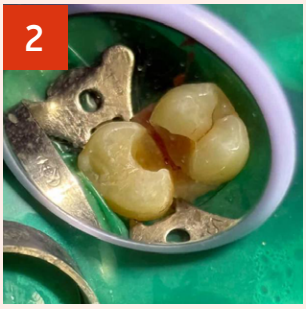
КЛИНИЧЕСКИЙ СЛУЧАЙ

КОМПОЗИТНАЯ РЕСТАВРАЦИЯ

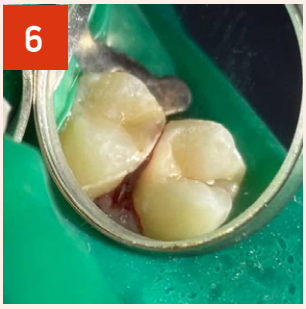












ДИАГНОЗ:
24, 25 — кариес дентина (II класс по Блеку)

1 — изоляция (коффердам), расклинивание зубов
2 — адгезивная обработка (протравка **SM Etch®**, высушивание полости, адгезив **SM Light® bond**)
3, 4 — установка секционных матриц, межзубного клина, фиксирующего кольца
5, 6 — реставрация зубов 24, 25 композитным материалом **SM Light® A2**, цветокорректор **SM Light® color** (коричневый) на зубе 24

Благодарим за предоставленный материал Хусаинову А.Р., врача-стоматолога, г. Нижнекамск, клиника «Стоматология НК»

+7 (906) 600 59 01 info@smdmt.com www.smdmt.com