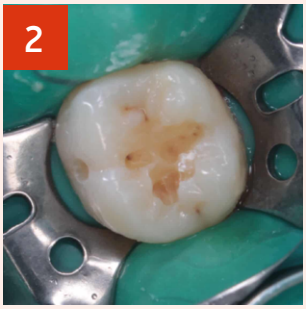
КЛИНИЧЕСКИЙ СЛУЧАЙ

КОМПОЗИТНАЯ РЕСТАВРАЦИЯ







Пациент обратился с жалобой на эстетический недостаток в виде чёрных точек в зубе 46.
Провели диагностику, зондирование, рентгеновский снимок, выявили кариозные полости.

1 — исходная ситуация
2 — препарирование кариозных тканей
3 — реставрация зуба композитным материалом **SM Light® A2**, жидкость для моделирования **SM Light®**, краски **SM Light®**

Благодарим за предоставленный материал Маммаева С. З., врача-стоматолога, г. Хасавюрт

+7 (906) 600 59 01 info@smdmt.com www.smdmt.com