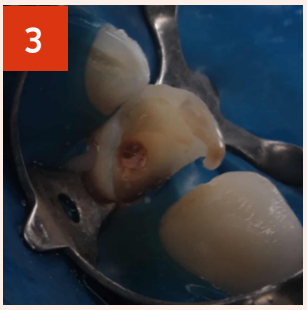
КЛИНИЧЕСКИЙ СЛУЧАЙ

КОМПОЗИТНАЯ РЕСТАВРАЦИЯ









Пациент обратился с жалобой на скол пломбы

1 — исходная ситуация
2 — препарирование старой пломбы
3 — вид с нёбной поверхности
4 — реставрация зуба композитным материалом **SM Light® A2**

Благодарим за предоставленный материал Маммаева С. З., врача-стоматолога, г. Хасавюрт

+7 (906) 600 59 01 info@smdmt.com www.smdmt.com