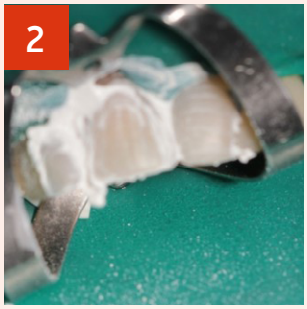
КЛИНИЧЕСКИЙ СЛУЧАЙ

ПРОФЕССИОНАЛЬНАЯ ГИГИЕНА









ДИАГНОЗ:
Пациентка М., 36 лет, обратилась с жалобой на неэстетичный вид реставраций в области зубов 11, 21. При осмотре: реставрация зуба 21 состоятельна, но не имеет «сухого» блеска, в области зуба 11 визуализируется резкий переход от тканей зуба к пломбировочному материалу. Принято решение о частичной коррекции реставрации.

1 — исходная ситуация
2 — после механической подготовки вестибулярная поверхность зуба 11 очищена пастой **SM Shine® №2**
3 — после коррекции реставрации зуб 11 отполирован пастой **SM Shine® №3** до «сухого» блеска, зуб 21 также отполирован
4 — окончательный вид реставрации

Благодарим автора за предоставленный материал