КОМПОЗИТНАЯ РЕСТАВРАЦИЯ



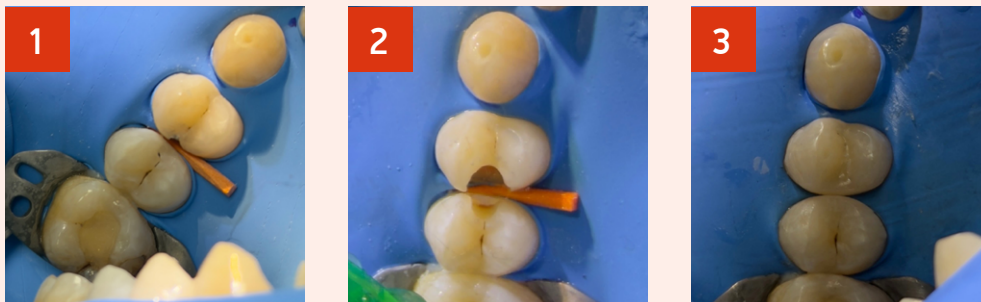

Пациент обратился с жалобами на кратковременные боли в области верхних премоляров слева от холодного, горячего и при приёме пищи. После проведения рентгеновских снимков обнаружены кариозные полости на контактных поверхностях зубов 24 и 25.

1 — исходная ситуация

2 — анестезия, изоляция, препарирование кариозных полостей, адгезивная подготовка (гель для травления эмали и дентина **SM Etch®**, **SM Light® bond**)

3 — зубы восстановлены композитным материалом **SM Light® A2**, жидкость для моделирования **SM Light®**, полирование реставрации пастой **SM Shine® №3** с силиконовыми полировочными головками и нейлоновыми циркулярными щётками

Благодарим за предоставленный материал Арутюнян А. Э., врача-стоматолога, г. Ростов-на-Дону