

ПРОФЕССИОНАЛЬНАЯ ГИГИЕНА



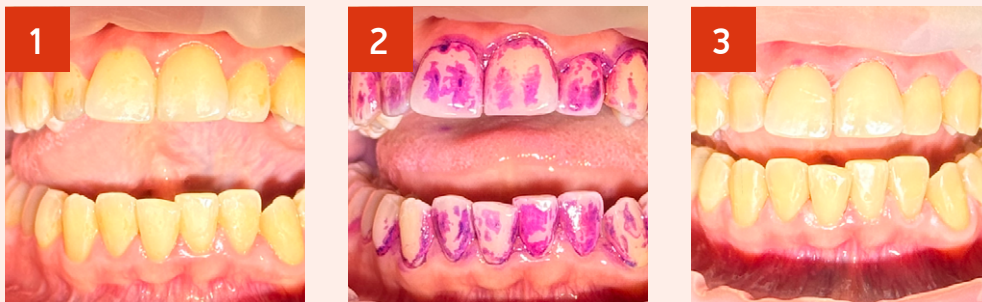

Пациент обратился в клинику с жалобами на кровоточивость дёсен, наличие налёта на зубах, неприятный запах изо рта. При осмотре было выявлено наличие над- и поддесневых зубных отложений, в виде зубного камня и пигментированного зубного налёта. ОПТГ — отсутствие убыли костной ткани, сохранность межзубных перегородок.

- 1 — исходная ситуация
- 2 — индикация налёта красителем, удаление поддесневых и наддесневых твёрдых зубных отложений с помощью ультразвука, удаление мягких зубных отложений и пигментированного налёта с помощью порошка **FlowStream® Comfort**, полирование зубов с помощью пасты **SM Shine® №2**, реминерализация фторирующим лаком **SM Fluor®**
- 3 — после профессиональной гигиены

Благодарим за предоставленный материал Дикал А. О., врача-стоматолога, г. Ростов-на-Дону