ТОТАЛЬНОЕ ПРОТРАВЛИВАНИЕ



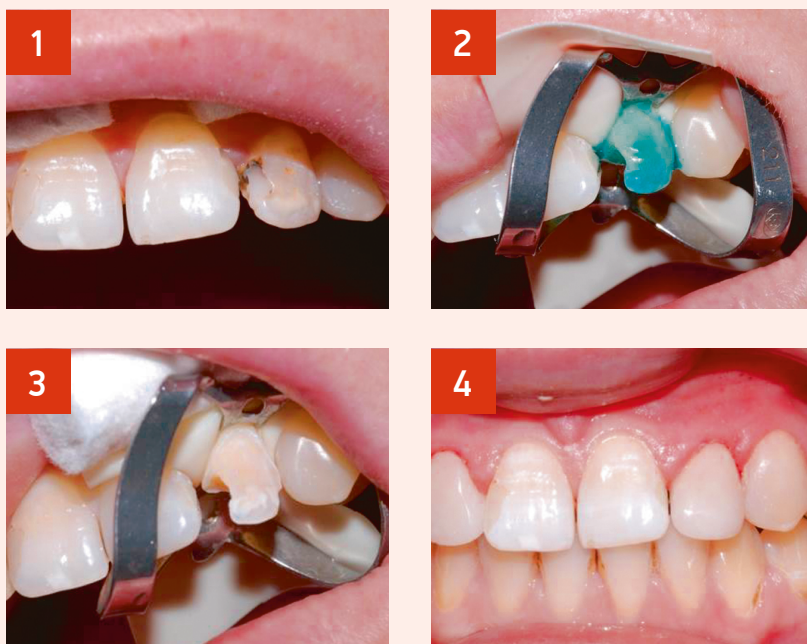

Пациентка В., 25 лет, не устраивает внешний вид зуба 22. В результате обследования был поставлен диагноз: средний кариес зуба 22.

- 1 — исходная ситуация
- 2 — нанесение геля **SM Etch**® для травления эмали и дентина
- 3 — поверхность стала матовой
- 4 — конечный результат реставрации зуба 22

Благодарим за предоставленный материал Леош А.Е., Ильина М.В. (ООО «Стоматология ЛЕОШ», г. Сыктывкар) и Пархачёву М.Н. (ООО «Дент-Мастер», г. Сыктывкар)