АПИКАЛЬНАЯ ГРАНУЛЁМА



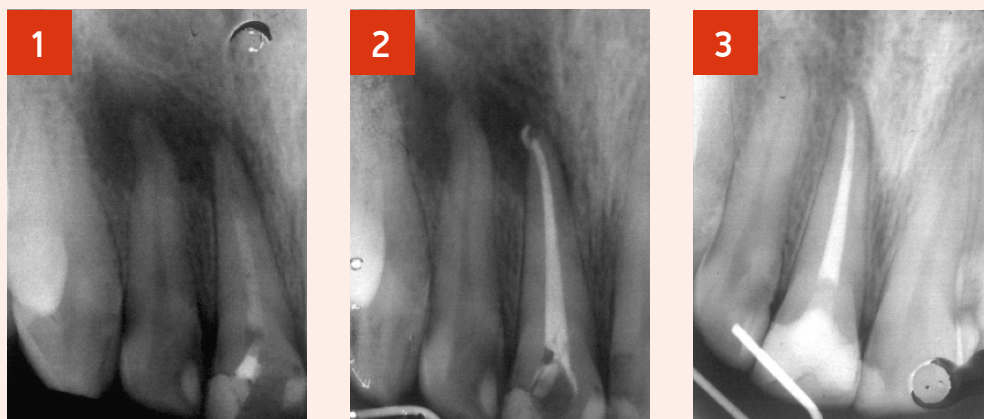

ДИАГНОЗ:

Зуб 11 — хронический гранулирующий периодонтит, K04.5 апикальная гранулёма, зуб 12 — кариозное поражение IV класса по Блеку, пульпа витальная, ЭОД 6 мкА

1 — исходная ситуация

2 — корневым канал запломбирован пастой **SM Endo®**, немного материала выведено за верхушку, наложена герметичная повязка, замена пасты осуществлялась каждые 3 недели

3 — через 4 месяца корневым канал запломбирован методом латеральной компакции при помощи гуттаперчевых штифтов и пасты **SM Seal® Duo**, коронка зуба восстановлена СИЦ и композитом **SM Light®**, зуб 12 также восстановлен композитом **SM Light®**

Благодарим автора за предоставленный материал