ПЕРИАПИКАЛЬНЫЙ АБСЦЕСС СО СВИЩЁМ



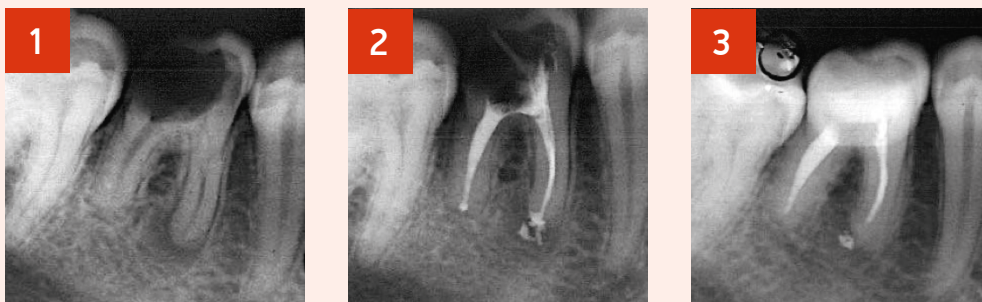

ДИАГНОЗ:

Хронический гранулирующий периодонтит зуба 46, K04.62 периапикальный абсцесс со свищём, имеющий сообщение с полостью рта

- 1 — исходная ситуация
- 2 — лечение в 1 посещение (инструментальная и медикаментозная обработка корневых каналов, пломбирование гуттаперчей методом латеральной компакции эндогерметиком **SM Fill**® с выведением небольшого количества в периапикальные ткани, прямая композитная реставрация
- 3 — через 7,5 месяцев костная ткань в периапикальной области восстановлена, произошло частичное рассасывание эндогерметика, выведенного за верхушки корней, пациентка жалоб не предъявляет, свищевой ход отсутствует

Благодарим автора за предоставленный материал

