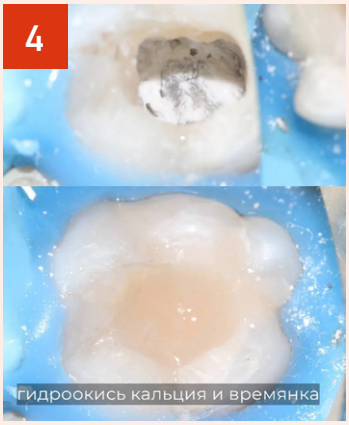
КЛИНИЧЕСКИЙ СЛУЧАЙ

ЗАКРЫТИЕ ПЕРФОРАЦИИ















Реферативный приём, пациент направлен с целью найти канал МЯ и обработать его.
Последующее лечение у своего врача.
При снятии временной пломбы обнаружена перфорация (которую видно на рг до вмешательства), вероятнее всего была допущена при поиске устья МЯ канала. Собственно устье канала находилось под куском дентикля.

Протокол работы:
Обработка краёв перфорации и снятие дентикля уз насадкой ed5.
Ирригация гипохлоритом натрия, получение гемостаза, обработка устья МЯ канала soco sc.
Перекрытие перфорации **порошком быстротвердеющим SM MTA®**, ожидание 3 минуты, обработка сверху адгезивом 7-го поколения, закрытие текучим композитом. Финальная обработка к/к в методике одного файла soco sc. **SM Endo®** (рг контрастная), временная пломба, перенаправление к лечащему врачу.

Благодарим за предоставленный материал Гончарова К.И., врача-стоматолога-терапевта, г. Москва