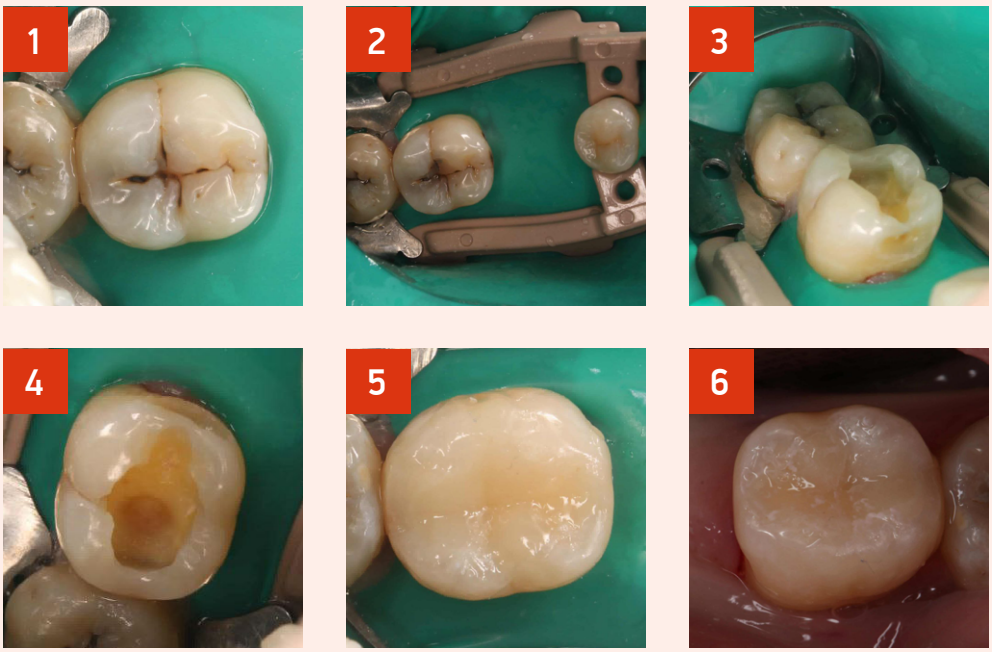
КЛИНИЧЕСКИЙ СЛУЧАЙ

КОМПОЗИТНАЯ РЕСТАВРАЦИЯ



ДИАГНОЗ:
37 – К02.1 Кариес дентина (I-II класс по Блеку)

Мужчина. Жалобы на «чёрные полоски» на зубах.

1 — исходная ситуация
2 — воспользовались специальным клампом, чтобы дожать платок, апикально, т.к. отсутствовал зуб 36
3, 4 — отпрепарированные кариозные полости
5 — реставрация зуба композитным материалом **SM Light® A3**
6 — полирование реставрации пастой **SM Shine® №3** с силиконовыми полировочными головками и нейлоновыми циркулярными щёточками

Благодарим за предоставленный материал Маммаева С. З., врача-стоматолога, г. Хасавюрт