КОМПОЗИТНАЯ РЕСТАВРАЦИЯ



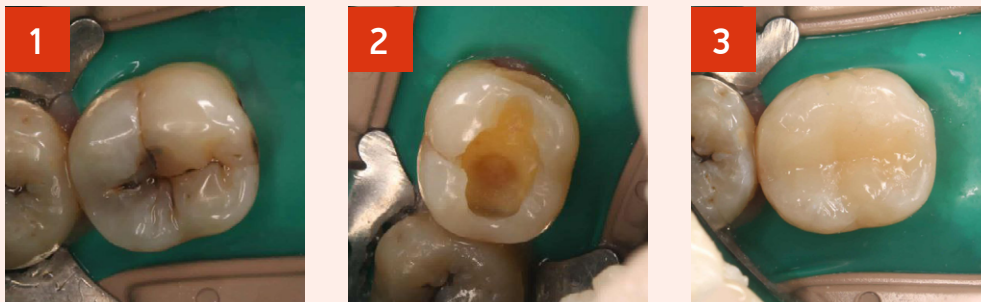

ДИАГНОЗ:

37 – K02.1 Кариес дентина (I-II класс по Блеку)

Мужчина. Жалобы на «чёрные полоски» на зубах.

- 1 — исходная ситуация
- 2 — препарирование кариозной полости, формирование скоса эмали, воздушно-абразивная обработка полости
- 3 — реставрация зуба композитным материалом **SM Light® A3**, полирование реставрации пастой **SM Shine® №3** с силиконовыми полировочными головками и нейлоновыми циркулярными щётками

Благодарим за предоставленный материал Маммаева С. З., врача-стоматолога, г. Хасавюрт